



در صورت مشاهده یا شک به هر کدام از موارد زیر در بیماران، بلافاصله مراتب را به پزشک رادیولوژیست ارجاع نمایید و در صورت تایید ایشان فوراً از طریق تلفن خط بحران، مورد را به بخش بستری یا پزشک معالج بیمار اطلاع دهید:

الف : موارد بحرانی در سی تی اسکن و سی تی آنژیو

- ۱- شکستگی جدید مهره‌ها اعم از گردن، توراسیک و لومبار
- ۲- شکستگی‌های جمجمه
- ۳- هرگونه خونریزی حاد اینتراکرانیا (مغزی)
- ۴- علایم گاز آزاد در شکم دال بر پرفوراسیون دستگاه گوارش
- ۵- اتساع شدید لوب در روده و سطح مایع هوا مطرح کننده انسداد
- ۶- وجود پلورال افیوژن یا پنوموتوراکس وسیع
- ۷- آمبولی حاد ریه
- ۸- وجود مایع آزاد غیر طبیعی در بیماران مشکوک به شکم حاد
- ۹- دایسکشن آئورت و سایر عروق بزرگ
- ۱۰- تنگی شدید عروق کرونر در بیمار علامت دار

ب : موارد بحرانی در رادیولوژی

- ۱- وجود پنوموتوراکس وسیع در گرافی قفسه سینه با شیفیت مدیاستن
- ۲- شکستگی‌های گردن فمور، ستون فقرات، جمجمه
- ۳- هوای آزاد زیر دیافراگم

ج : موارد بحرانی در سونوگرافی

- ۱- Ruptured EP
- ۲- Torsion بیضه و تخمدان
- ۳- مایع آزاد داخل شکم دال بر پرفوراسیون، پریتونیت و شکم حاد
- ۴- کاهش شدید مایع آمنیوتیک جنین (اولیگوهایدرامینوس شدید)
- ۵- ترومبوز یا انسداد حاد شرایین احشایی و اندامها
- ۶- آنوریسم آئورت با علایم Ruptured

د: موارد بحرانی MRI

- ۱- سکنه حاد ناشی از ایسکمی مغز (عدم خونرسانی)
- ۲- سکنه حاد ناشی از خونریزی مغزی
- ۳- شکستگی حاد مهره ستون فقرات و اثر فشاری بر روی نخاع و یا ریشه‌های عصبی
- ۴- ترومبوز وریدهای مغزی



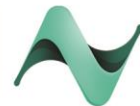

تهیه کنندگان			
دکتر علی باقرنیا مدیر درمان و مدیر کلینیک	دکتر محمدرضا آهنگران مسئول فنی تصویربرداری	حسن فاتحی مسئول تصویربرداری	
			
تأیید اولیه	تأیید کننده	تصویب و ابلاغ کننده	
فاطمه یوسفی مسئول بهبود کیفیت	دکتر علی باقرنیا مدیر درمان	دکتر رضا تقدیر ریاست بیمارستان	
			
توزیع نسخ			
دفتر اعتباربخشی و بهبود کیفیت بیمارستان نیکان		  بهبود کیفیت بیمارستان نیکان	